

RELATO DE CASO

Palavras-chaves

Mulher jovem; Tumor de mama; Mastite granulomatosa.

Keywords

Young woman; Breast tumor; Granulomatous mastitis.

Mastite granulomatosa em mulher jovem

Granuloneatous mastitis in young woman

Antonio E. Feitoza, Sandra N. B. Feitoza, Luiz Alberto B. Marinho

Hospital Municipal de Paulínia, São Paulo.

Endereço para correspondência: Luiz Alberto B. Marinho, Rua Berlin, 180, Parque São Quirino, 13088-103, Campinas, SP, e-mail: lbmarinho@uol.com.br

Recebido em: 6/6/2008 Aceito em: 17/6/2008

RESUMO

Mulher de 26 anos apresentou tumor de crescimento rápido em mama esquerda, doloroso. O diagnóstico da lesão, que simulava câncer de mama, só foi possível após biópsia do tecido mamário que diagnosticou mastite granulomatosa.

ABSTRACT

A woman, 26-years old, was attended complaining of increased and painful enlargement of the left breast. The clinic diagnosis was breast cancer. The definitive diagnosis (histopathology) was granulomatous mastitis.

Introdução

A ocorrência de mastite granulomatosa é rara e o agente etiológico na maioria das vezes não é conhecido¹. Tem evolução benigna e acomete principalmente mulheres jovens². A mastite granulomatosa tem características clínicas que simulam câncer de mama e faz parte de lesões inflamatórias da mama⁴, como vasculite, tuberculose e câncer de mama associado à reação *sarcoïdose-like*³.

Apresentação do caso

Mulher de 26 anos referiu súbito aumento volumétrico da mama esquerda com características inflamatórias. O exame ultra-sonográfico mostrou alteração textural no quadrante superior de mama esquerda (Figura 1). Foi realizada biópsia aspirativa com agulha fina e o material foi enviado para exame citológico e microbiológico.



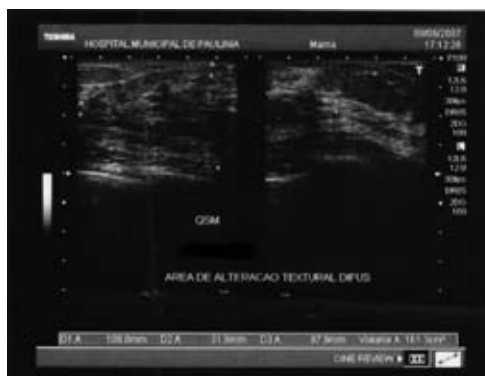

Figura 1. Ultra-som da mama que mostra alteração textural difusa.